



II JORNADAS DE ACTUALIZACIÓN EN PATOLOGÍA GINECOLÓGICA

Manejo práctico multidisciplinar de la patología mamaria



Pablo Cañadillas Mathías
Servicio de Cirugía General / Cirugía Plástica
UNIDAD DE PATOLOGÍA MAMARIA

Hospital General Universitario
Santa Lucía

CIRUGÍA PLÁSTICA EN EL CÁNCER DE MAMA



Hospital General Universitario
Santa Lucía



IMAGEN, FEMINIDAD, VIDA SOCIAL



BIENESTAR, SEXUALIDAD



Hospital General Universitario
Santa Lucía

Área
de Salud
Cartage

LA MASTECTOMÍA Y SUS SECUELAS



RECONSTRUCCIÓN MAMARIA

- Necesidad de reconstrucción
- Significado terapéutico
- Concepto
 - Restitución morfológica ($\approx$ sana)
 - Resultado largo plazo
 - Mínima morbilidad
- Incorporación de las técnicas de C. Plástica



RECONSTRUCCIÓN MAMARIA

condicionantes

- Requerimientos cutáneos
- Requerimientos tisulares
- Disponibilidad de zonas donantes
- Antecedentes personales
- Tratamiento recibido
- Deseo de la paciente



CIRUGÍA ONCOPLÁSTICA

- R. inmediata - c. oncoplástica
 - 66% CC → actualmente aplicable tb al resto
 - Deseo de la paciente / RT
- R. diferida
 - Deseo de la pac / RT / ampliación márg / fracaso inm
 - 6 meses postQ y/o QT / 1 año postRT



INMEDIATA U ONCOPLÁSTICA

Ventajas

- Reduce secuelas fís / psiq
- Acorta tº proceso y nº interv
- Campo sin fibrosis

Inconvenientes

- Capacidad de decisión
- Aumenta tº quirúrgico
- Aumenta complejidad
- Demora tto adyuvante
- Riesgo de fracaso con RT

DIFERIDA

Ventajas

- Estabilidad emocional
- Capacidad de decisión
- Cirugía + rápida y sencilla
- No demora tto adyuvante
- Secuelas ya establecidas
- Trata secuelas RT

Inconvenientes

- Impacto psiq de la amputación
- Disconfort
- Prolonga proceso y nº interv
- Campo con fibrosis



MASTECTOMÍA Y RECONSTRUCCIÓN

- Mastectomía Conservadora
 - Asimetría
 - Distorsión
- Mastectomía Radical
 - Amputación
- Linfadenectomía axilar
 - Retracción
 - Linfedema





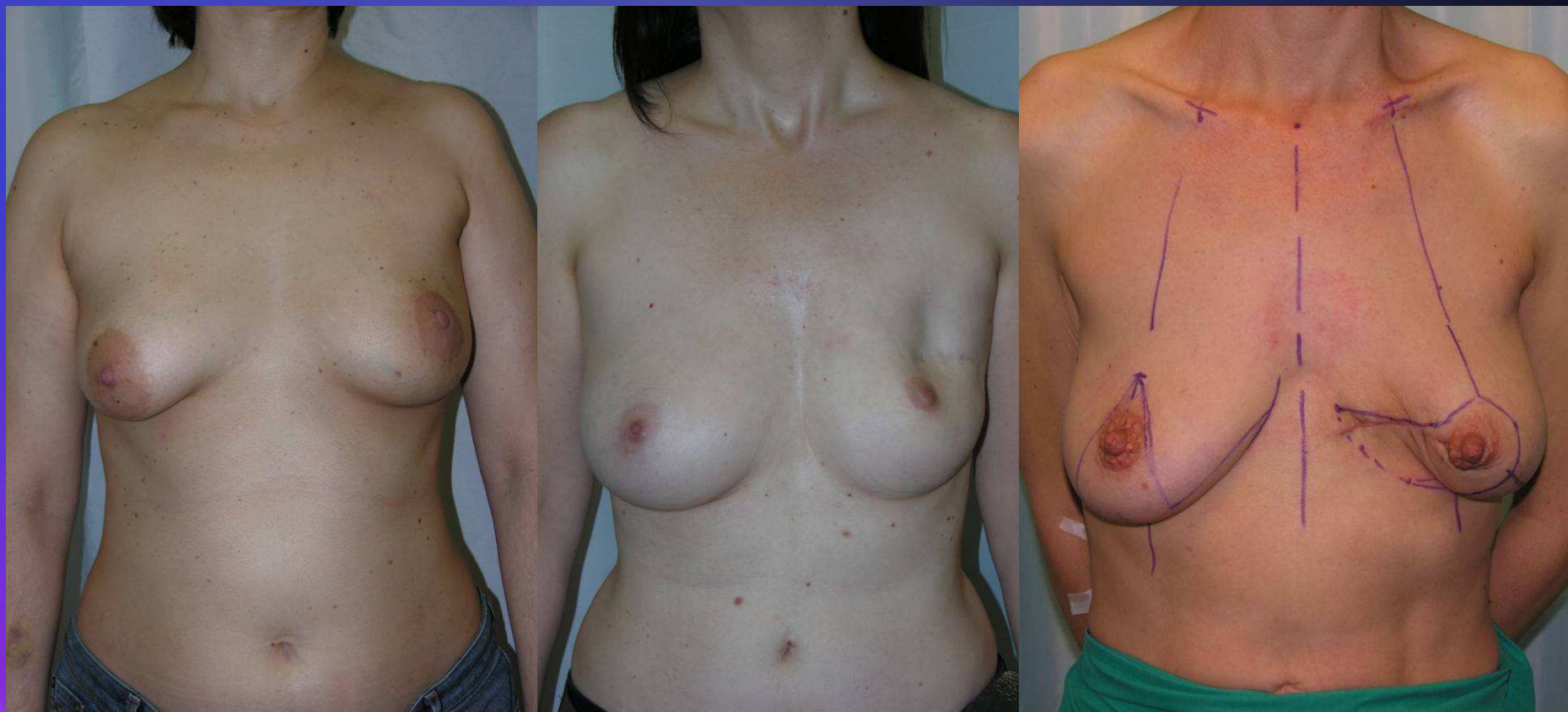

Hospital General Universitario
Santa Lucía

Área
de Salud
Cartage



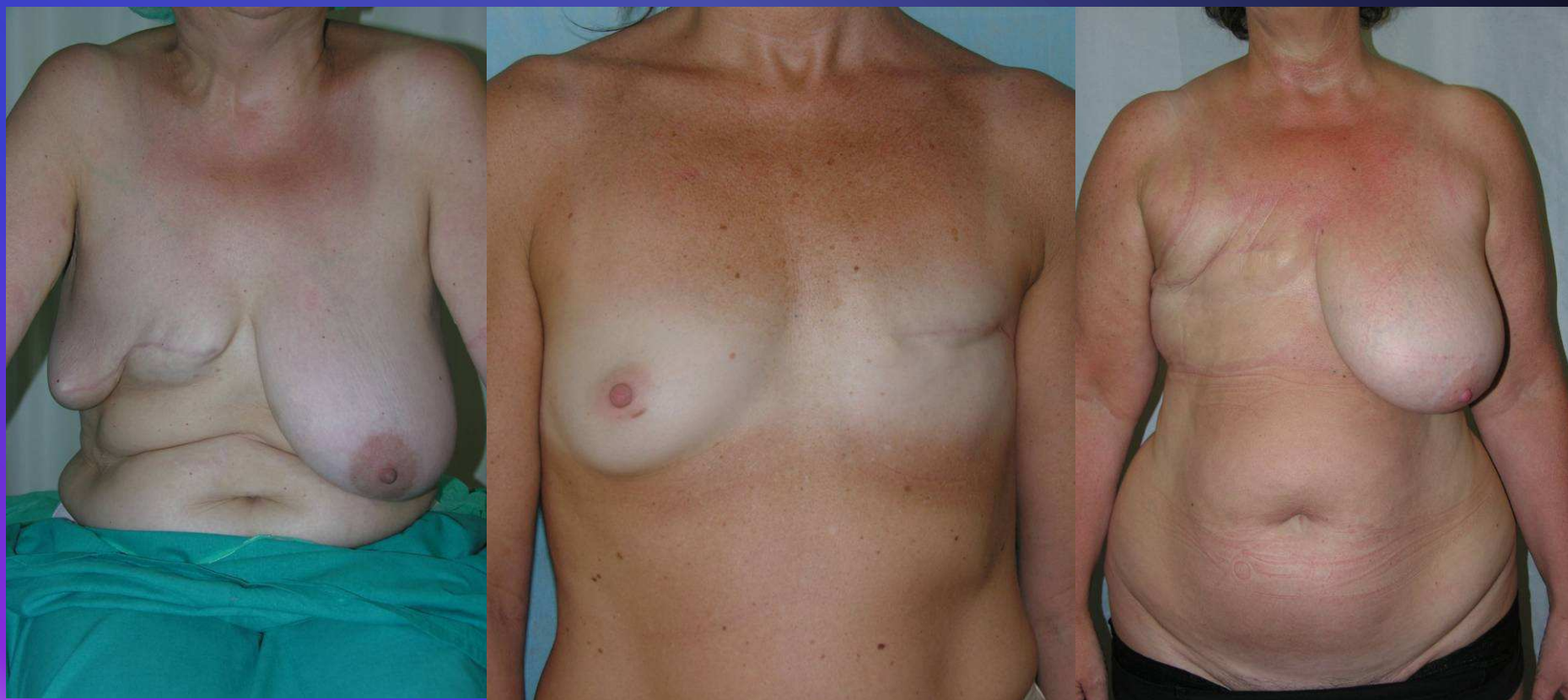

Hospital General Universitario
Santa Lucía

Área
de Salud
Cartage

RT Y RECONSTRUCCIÓN DE MAMA

- Efectos adversos → Cirugía + RT
- Toxicidad leve
 - Cutánea, cicatricial
 - Fibrosis tisular
- Toxicidad severa
 - Trombosis
 - Necrosis → dehiscencia, esteatonecrosis
 - Infección
- Toxicidad específica
 - Reconstrucción con prótesis → contractura capsular
 - Reconstrucción autóloga → necrosis del colgajo





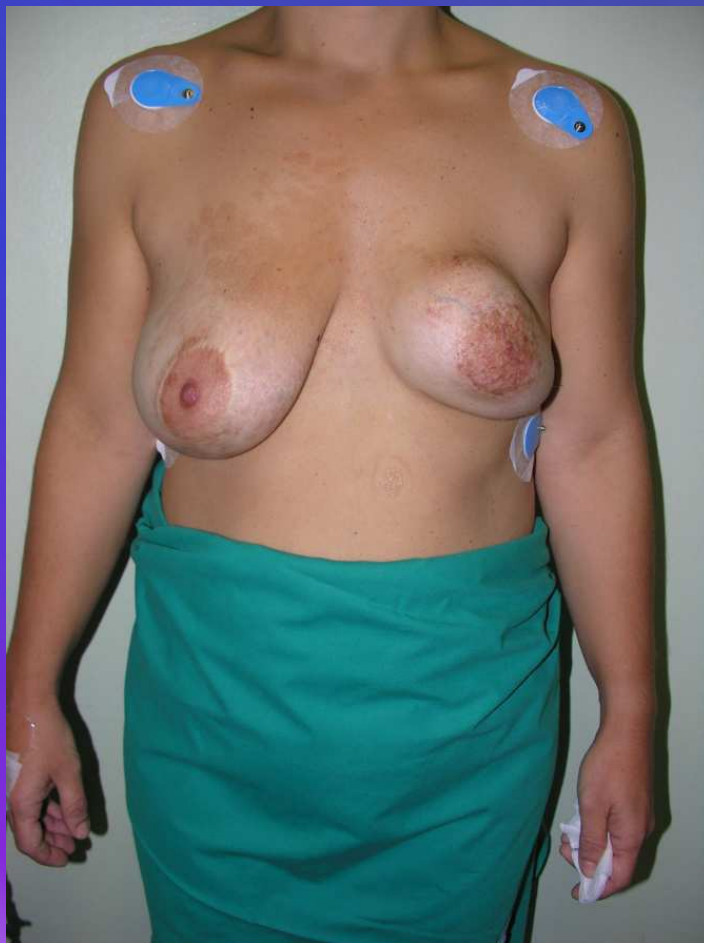

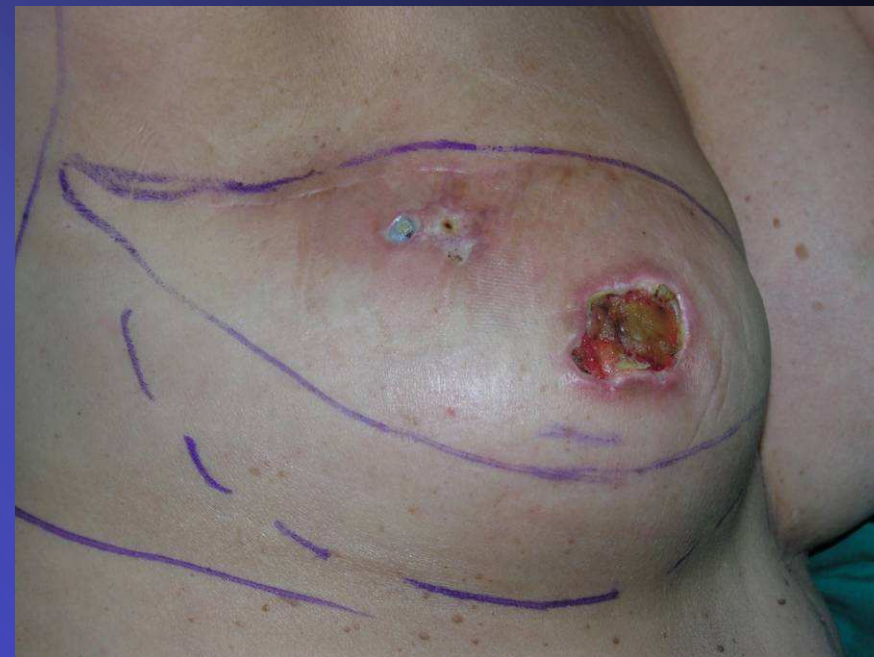

TÉCNICAS DE RECONSTRUCCIÓN

- Técnicas con prótesis
- Técnicas autólogas
- Técnicas de simetrización
- Reconstrucción del CAP
- Cirugía del sistema linfático





TÉCNICAS DE RECONSTRUCCIÓN CON PRÓTESIS

- MRM + Expansión tisular (+2ºtº)
- MRM + prótesis
- MSC + prótesis
- SSM + prótesis +(colgajo dermo adip/ADM/LD)





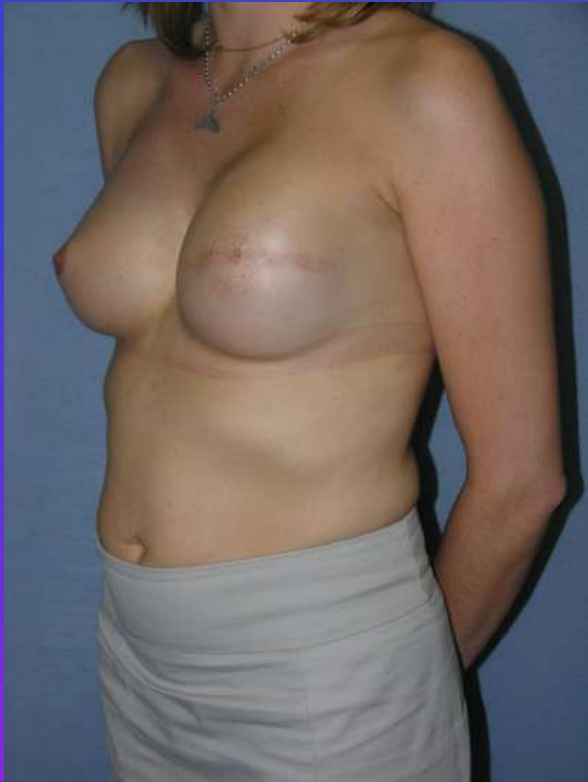

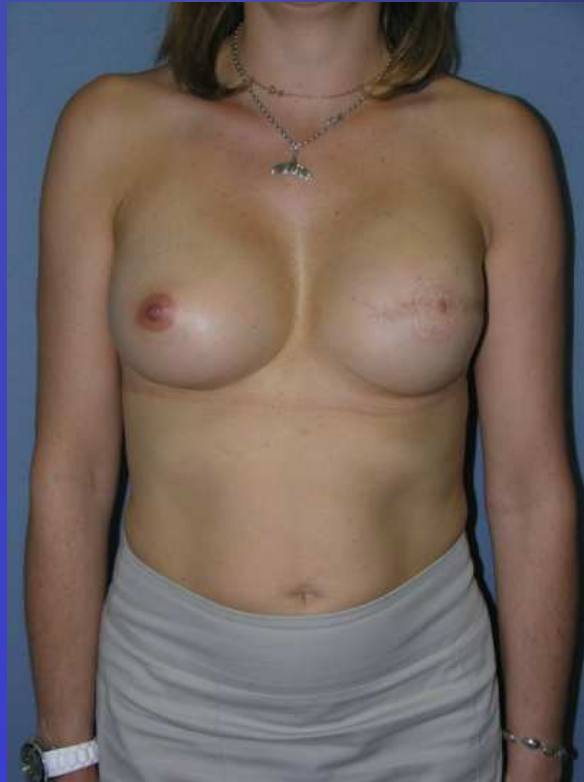

Hospital General Universitario
Santa Lucía

Área
de Salud
Cartage



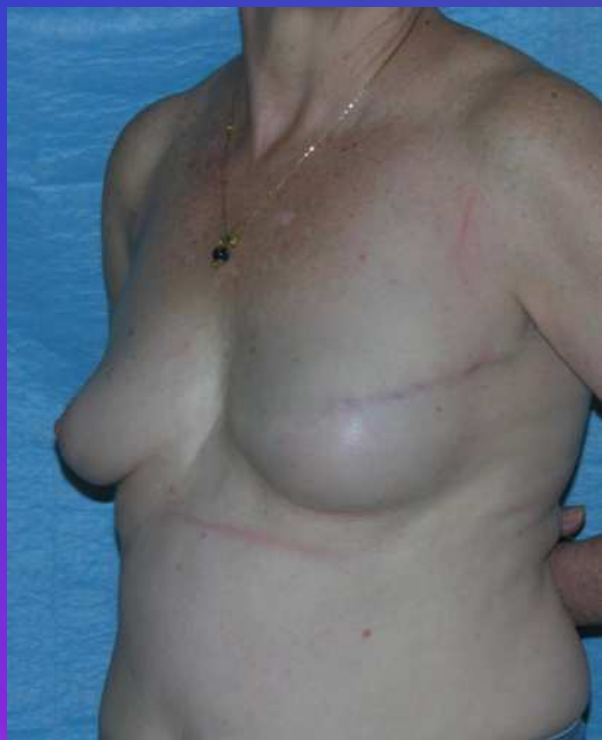

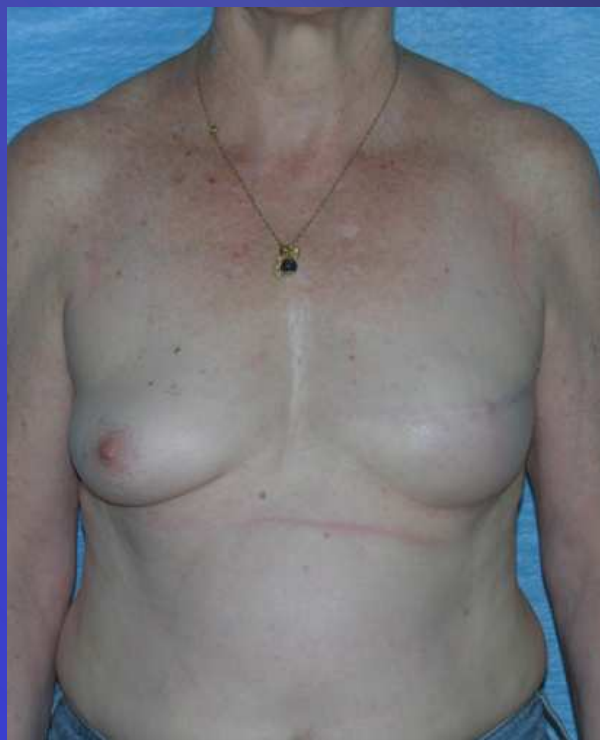

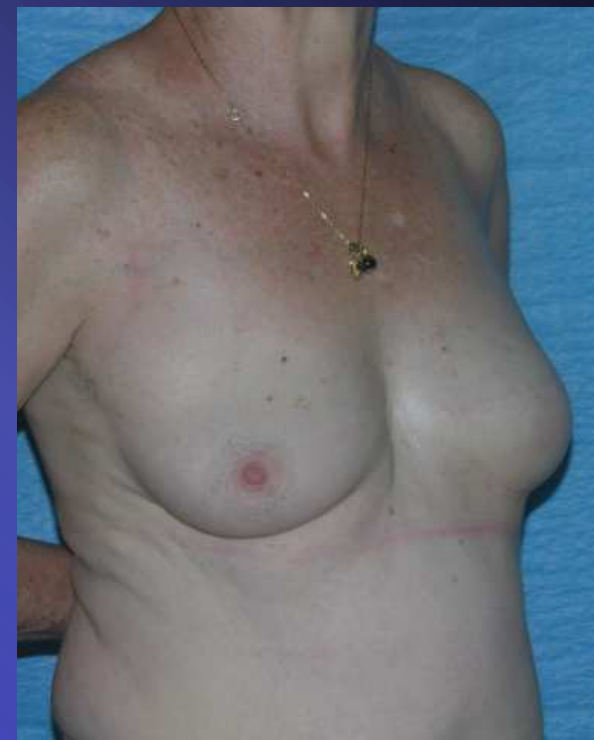

Hospital General Universitario
Santa Lucía

Área
de Salud
Cartage

TÉCNICAS DE RECONSTRUCCIÓN AUTÓLOGAS

- Remodelación glandular en CC
- Colgajos pediculados
 - Regionales, LD, TRAM
- Colgajos de perforantes (pedic o micro)
 - DIEP, TDAP, SGAP
- Lipofilling







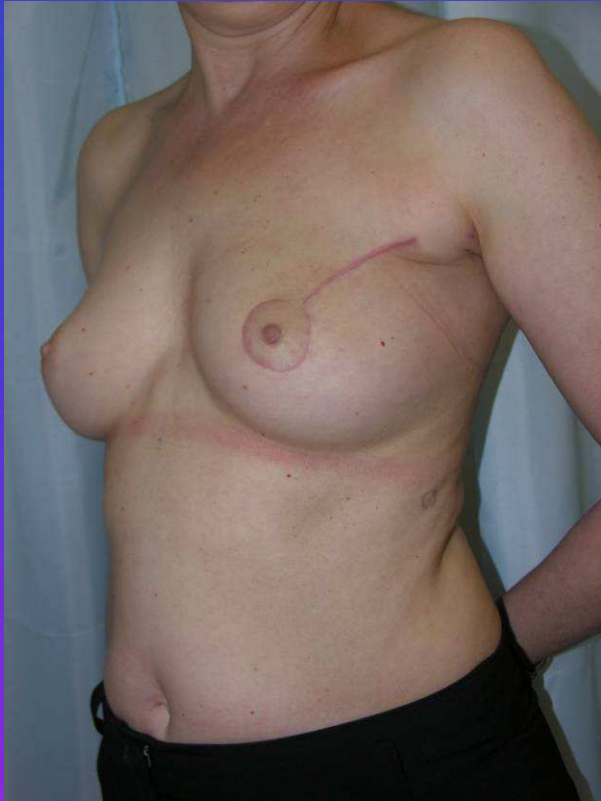

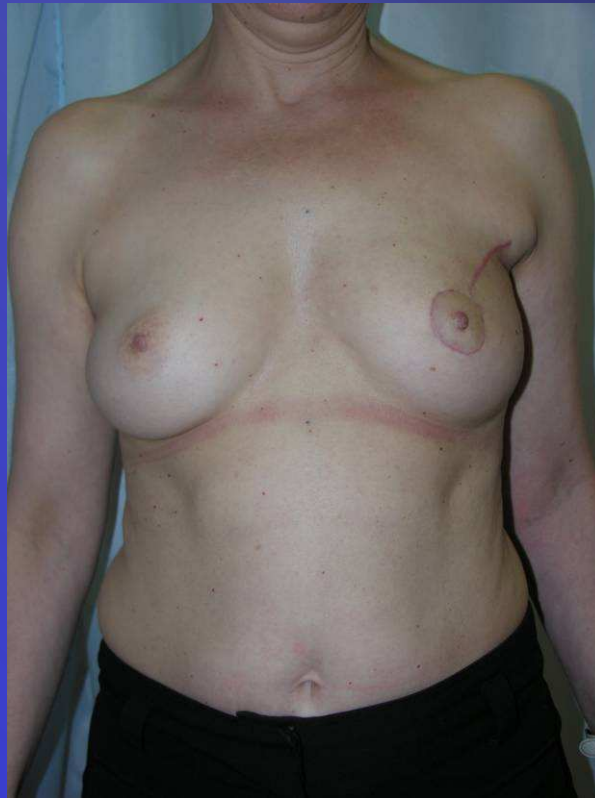

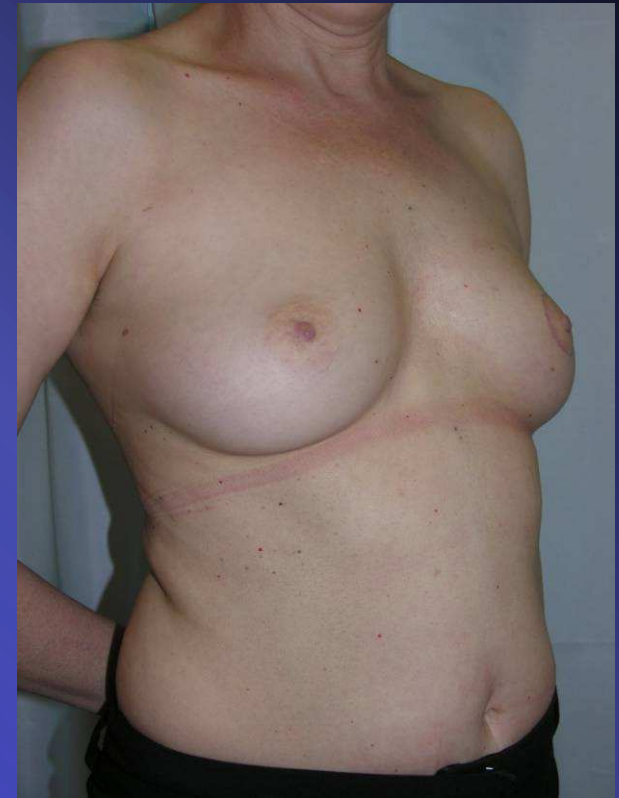

Hospital General Universitario
Santa Lucía

Área
de Salud
Cartage



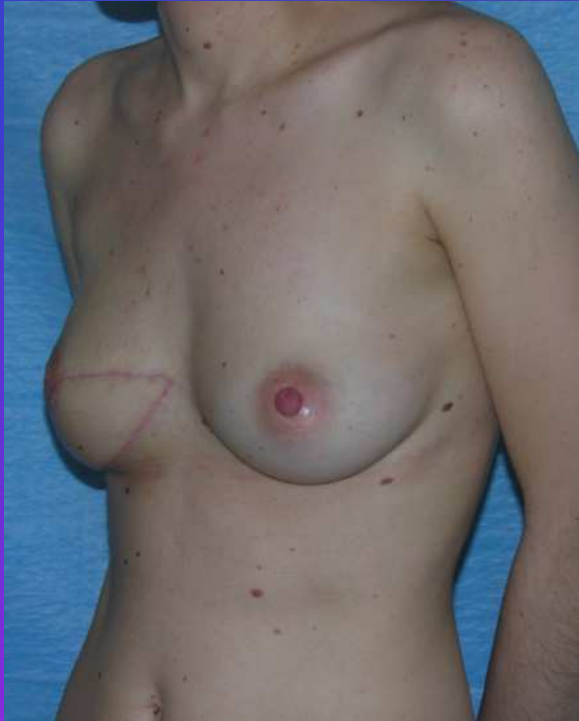

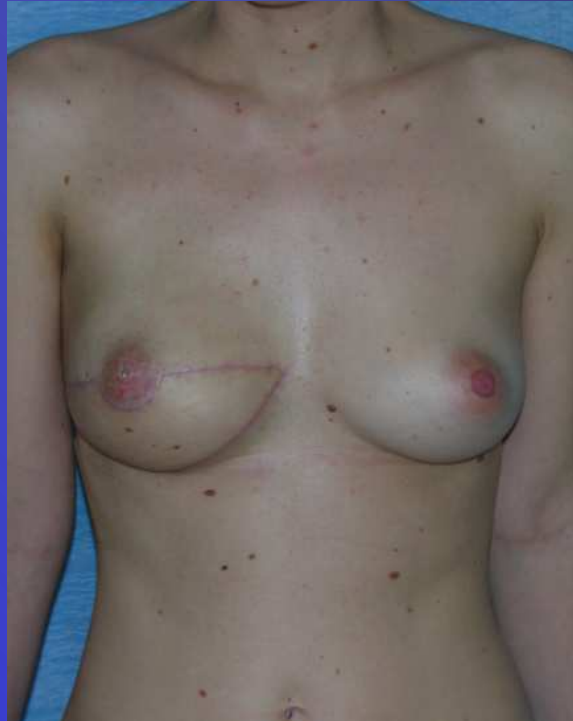

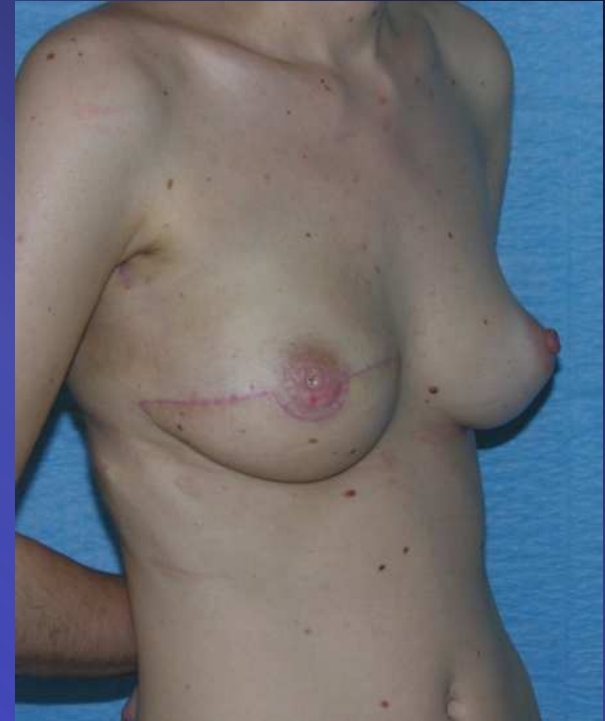

Hospital General Universitario
Santa Lucía

Área
de Salud
Cartage



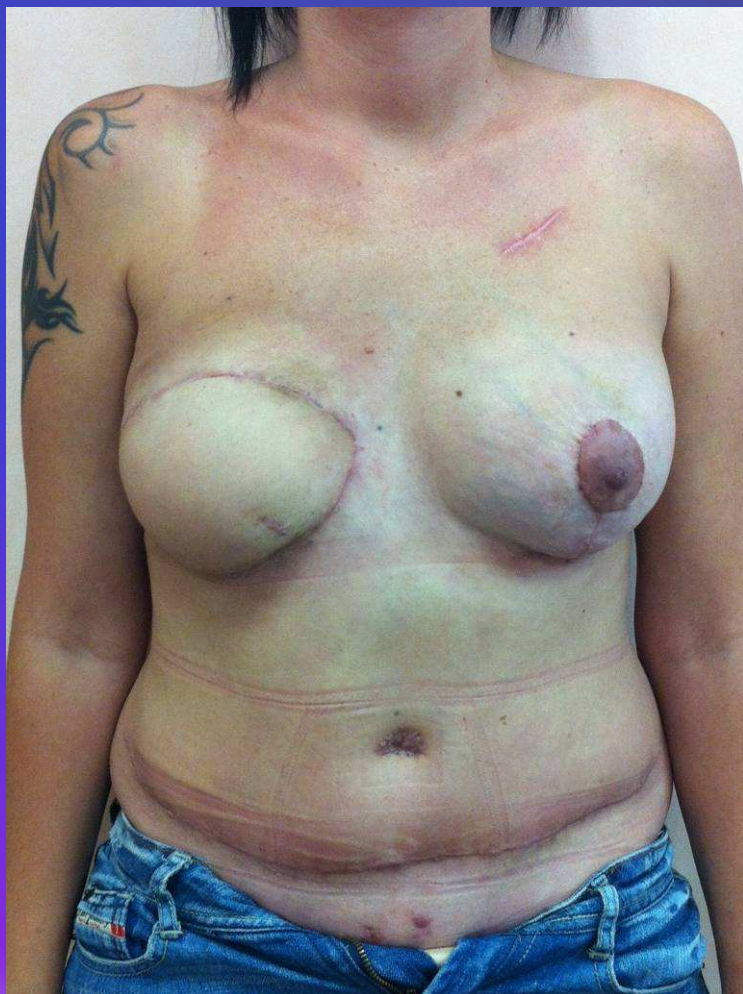

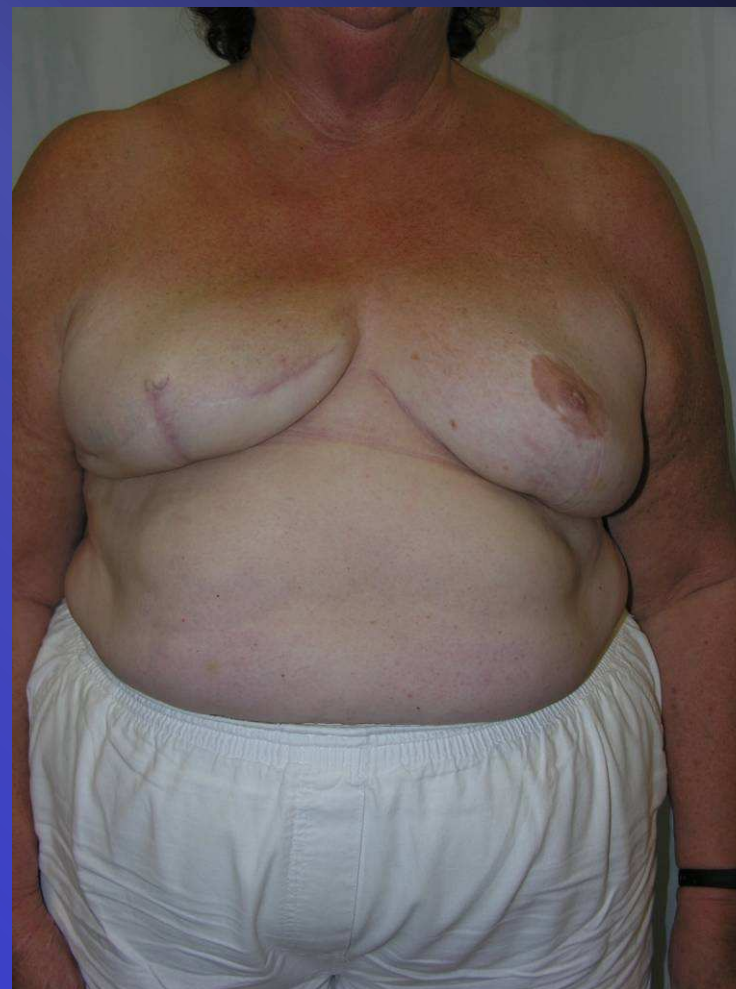

Hospital General Universitario
Santa Lucía

Área
de Salud
Cartage



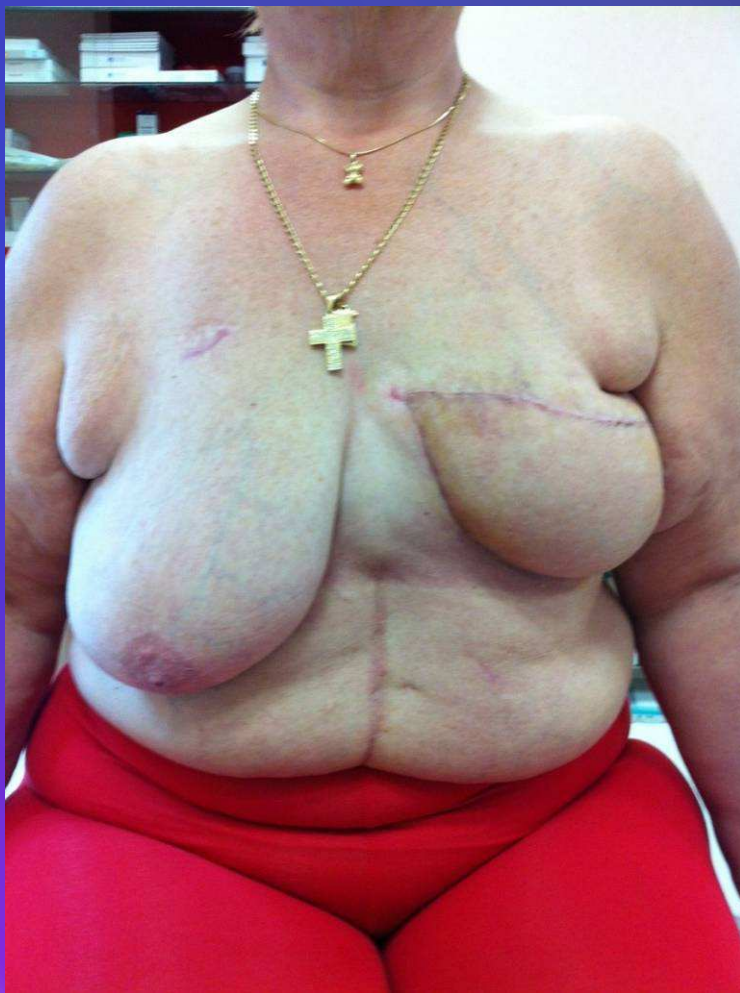

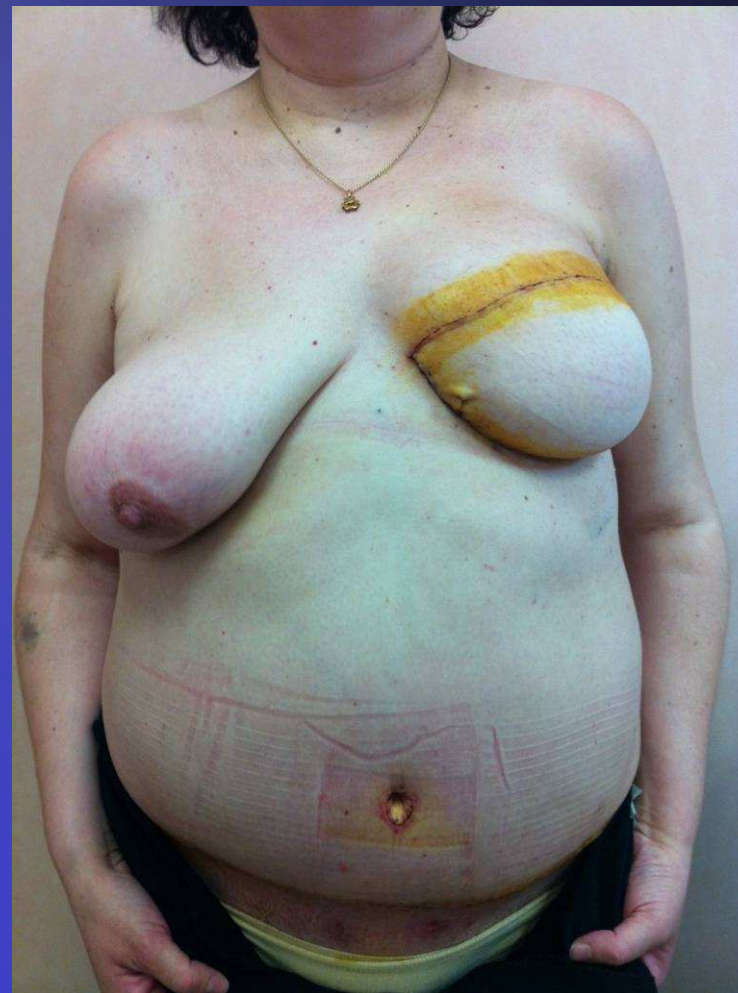

Hospital General Universitario
Santa Lucía

Área
de Salud
Cartage

TÉCNICAS DE SIMETRIZACIÓN

- Mamoplastia de Aumento
- Mamoplastia de Reducción
- Mastopexia
- Riesgo de secuelas en mama sana



DESEO DE LA PACIENTE



Hospital General Universitario
Santa Lucía

Área
de Salud
Cartage

TÉCNICAS DE RECONSTRUCCIÓN DEL CAP

- Reconstrucción del pezón
 - Plastias locales
 - Injertos
- Reconstrucción de la areola
 - Tatuaje
 - Injertos





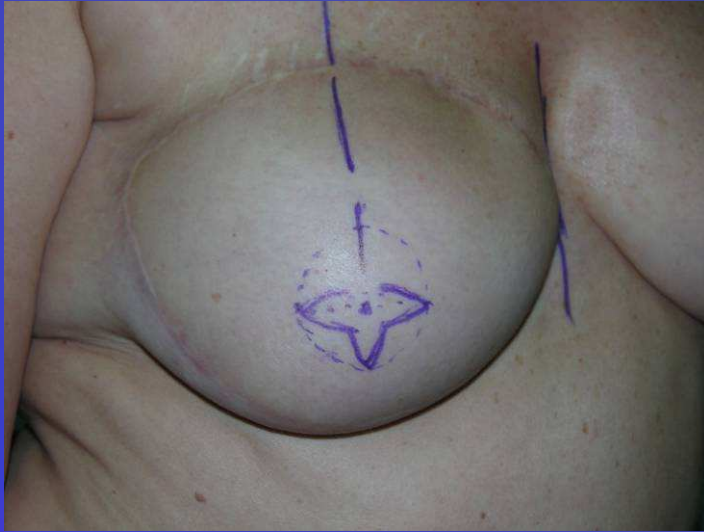

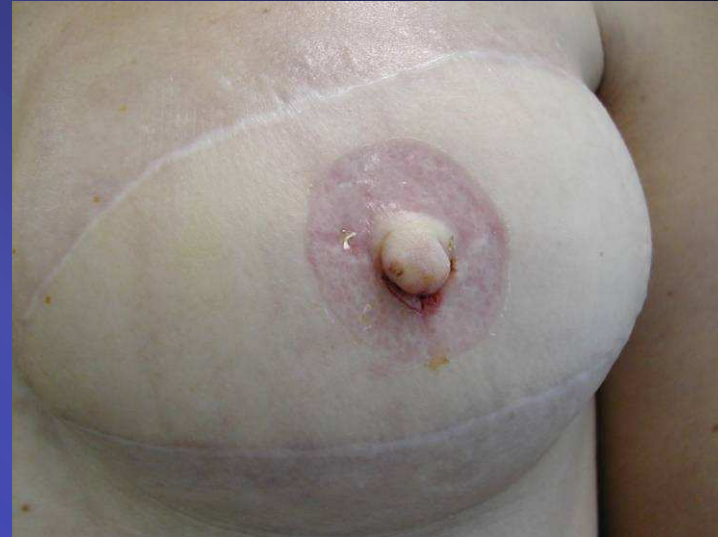

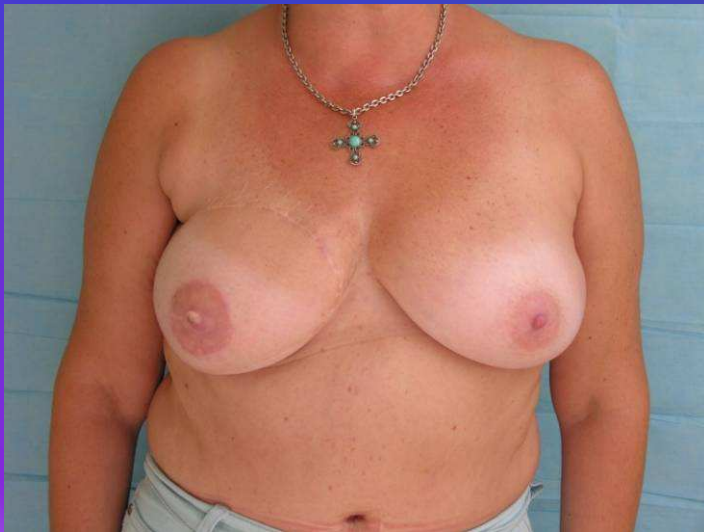

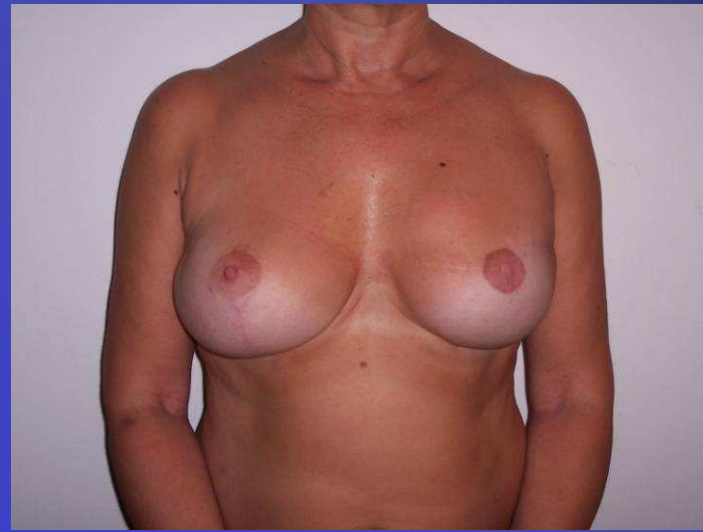

Hospital General Universitario
Santa Lucía

Área
de Salud
Cartage

CIRUGÍA DEL SISTEMA LINFÁTICO

supramicrocirugía

- Anastomosis linfático-venosas
- Transplante microvascular de g. inguinales
- TBAR (Total Breast Anatomic Restoration)





CONCLUSIONES

- La reconstrucción es parte del **tto Ca mama**
- La reconstrucción ideal es **inmediata**
- La reconstrucción ideal es **autóloga**
- Tendencia a **minimizar secuelas (CC)**
- Implicación de **diferentes especialistas**

CIRUJANO



C. PLÁSTICO



RADIOTERAPIA



RADIÓLOGO



GINECÓLOGO



ONCÓLOGO



M. NUCLEAR



PATÓLOGO



Hospital General Universitario
Santa Lucía

Área
de Salud
Cartage

MULTIDISCIPLINARIDAD



Hospital General Universitario
Santa Lucía

Área
de Salud
Cartage

CARCINOMA DUCTAL



RECIDIVA LOCAL



Hospital General Universitario
Santa Lucía

Área
de Salud
Cartage

GRACIAS!

