Cleisis de labios menores Hidrodiseccion con PRP

Dra Presentacion Garcia

Dra Pilar Rodriguez

Dra Esperanza Gadea

Hidrodisección PRP

Hidrodiseccion PRP
Liquen Plano Erosivo

Paciente 51 años Normorreglada 4/30 SOP

Obesa. Dislipemia

► **TVP en MIID en 2010 tomando ACHO** y **TEP** en postoperatorio inmediato de cirugía de rodilla. Portadora de **mutación del gen de la protrombina.**

AO: G1Ca1

1º Dx Liquen plano erosivo 2012 bucal por parte de dermatólogia y maxilofacial.

2016 valoración ginecológica por fusión tercio inferior vestibular e imposibilidad de mantener RRSS

Primera apertura con bisturí y anestesico local.

Liquen plano erosivo

- Tracolimus
- Prednisona 30mg
- Metotrexate 5mg
- Protopic
- Acetretina 25 mg
- Acetonido de triamcinolona
- Azatioprina
- Otezla (amiprilast)

- Clovate a nivel genital dos aplicaciones semanales

- Sintrom

Diciembre 2021

Enero 22

Hidrodiseccion PRP

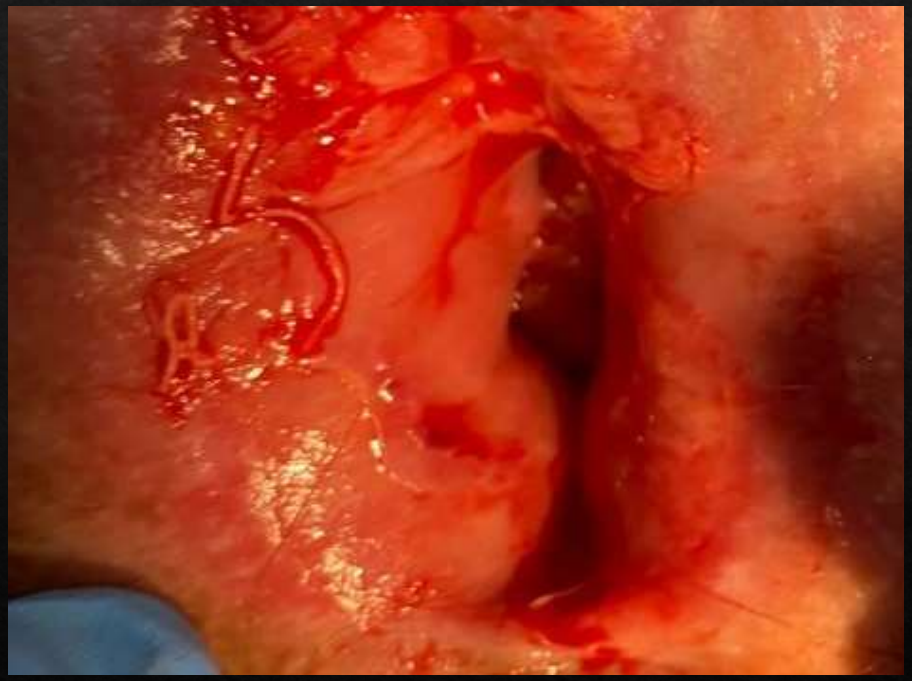

24 dias

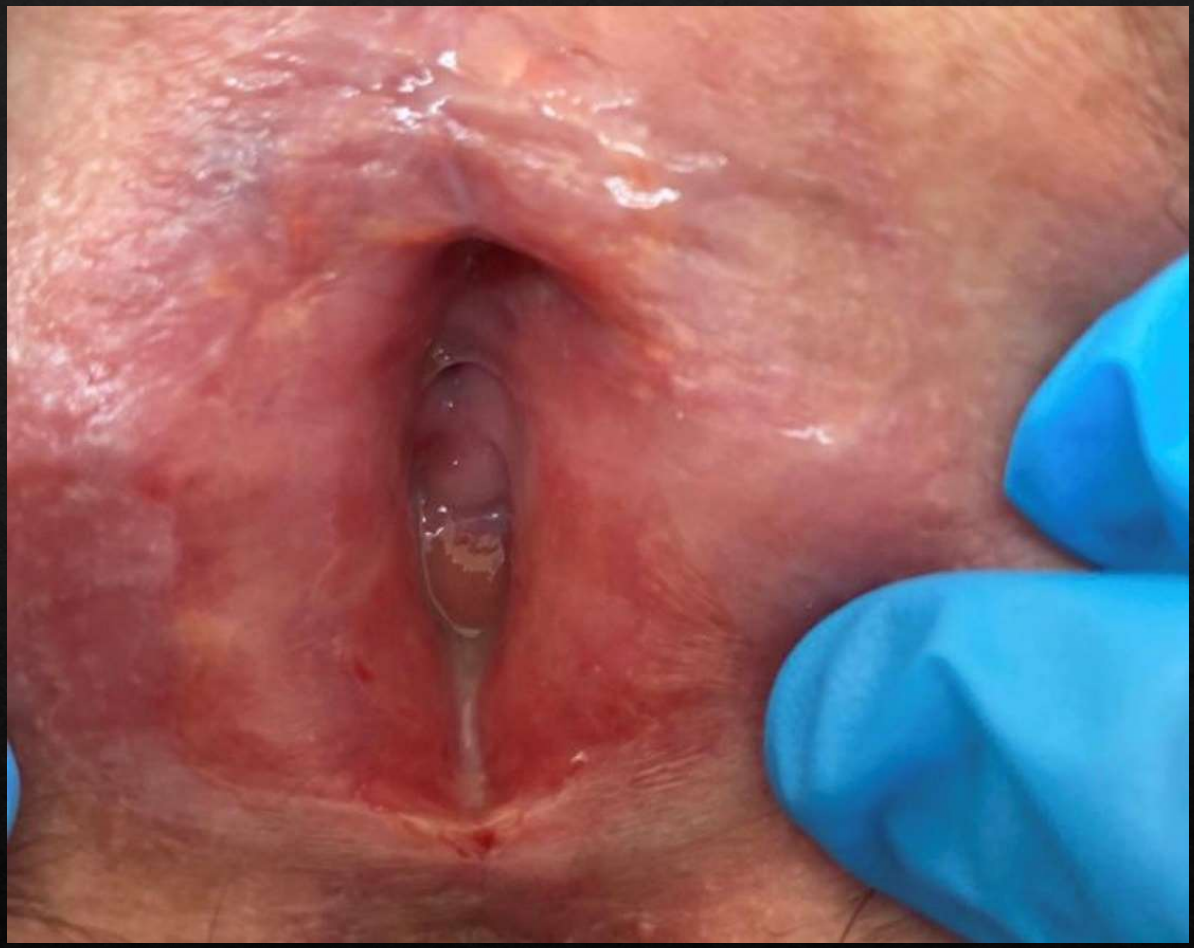

◈MUCHAS GRACIAS

Ginecología regenerativa y funcional

- PRP
- Laser fraccionado
- Bioestimulación con infiltrado Acido Hialurónico
- Radiofrecuencia con ultrasonido
- Fototerapia
- Carboxiterapia
- Ondas de choque

Tratamientos mínimamente invasivos que o no requieren anestesia o se realizan con anestésicos locales